



IMAGEN RADIOLOGICA DIAGNOSTICA S.A.S.

824006480

DIR : Cra 17A No. 16-17 Valledupar - Cesar

PBX : (57) 5 589 10 05 Email: info@irdsas.com



ORIGINAL

Fecha : 05/12/2019

Hora : 01:23 p.m.

Página 1/1

Vence en 30 Días

CLIENTE DEPARTAMENTO DE POLICIA DEL CESAR

NIT 800140623

Contrato: 0229-1

FACTURA DE VENTA FVC 744921

05 dic 2019 01:24 p.m.

Código IPS 200010077901 Plan 0229-1

DIRECCIÓN CL 14 15 78

Paciente 28423552 LEONOR VESGA LEMUS

Tipo: Cédula_Ciudadanía Ingreso 894169

Régimen Contributivo Sexo Femenino

Edad 65 Años \ 8 Meses \ 3 Días

F. Nac. 02/04/1954

Dirección valledupar

Teléfono 3022304464

Estrato GENERAL

Autorización

Fec Ingreso 05/12/2019

Facturador 1065837513 - EMMANUEL POLO ESCOBAR

CÓDIGO	NOMBRE	CANT	VR UNIT	AJUSTE	VR PAC	VR ENT
PROCEDIMIENTOS DE DIAGNOSTICOS						
876802	XEROMAMOGRAFIA O MAMOGRAFIA, BILATERAL Médico : 36516795 - INGRID DALLANA AVILEZ GONZALEZ	1,00	\$ 62.135,00	\$ 0,00	\$ 0,00	\$ 62.135,00

VALOR SUBTOTAL DE SERVICIOS PRESTADOS

VALOR CUOTA DE RECUPERACION

VALOR ANTICIPO

VALOR CUOTA DE RECUPERACION RESPONSABILIDAD DEL USUARIO

\$ 0,00

VALOR DESCUENTO

\$ 0,00

VALOR TOTAL ORDEN DE SERVICIO

\$ 62.135,00

TOTAL: SESENTA Y DOS MIL CIENTO TREINTA Y CINCO PESOS CON CERO CTVS M/Cte.

REPRESENTANTE LEGAL

ACEPTADA

MINISTERIO DE DEFENSA NACIONAL
POLICIA NACIONAL

CC 28423552
Documento de Identificación

VESGA LAMUS
Apellidos

LEONOR
Nombres

MADRE
Parentesco con Titular

02-ABR-2021
Fecha de Vencimiento

CC 1065640903
Titular

NIVEL EJECUTIVO
Categoría del Titular




REPUBLICA DE COLOMBIA
IDENTIFICACION PERSONAL
CEDULA DE CIUDADANIA
28.423.552

NUMERO

VESGA LAMUS
APELLIDOS

LEONOR
NOMBRES

Leonora Vesga
FIRMA



02-ABR-1954
Fecha de nacimiento

389091899
Numero de carné

A +
GS.Rh

F
Sexo

VALIDO PARA ACCEDER A LOS
SERVICIOS A QUE TENGA DERECHO

INDICE DERECHO




1065640903/2016/03/02/00:40:53

FECHA DE NACIMIENTO 02-ABR-1954

SOCORRO
(SANTANDER)

LUGAR DE NACIMIENTO

1.55
ESTATURA

A+
G.S. RH

F
SEXO

02-SEP-1976 SOCORRO
FECHA Y LUGAR DE EXPEDICION

INDICE DERECHO




R-0304300-22155162-F-0028423552-20070716

0031107192L 02 231815576

REGISTRADOR NACIONAL
JUAN CARLOS ORLANDO TAPIA

MAMOGRAFIA

Fecha: 05-12-19

DATOS PERSONALES

Nombre del paciente: LEONOR

Nº Identificación: 28423 532

Edad: 65

DATOS CLINICOS

Motivo del presente estudio

Control

SI ☐

NO ☐

Sensación de Masa

SI ☐ NO ☐

Mama Der. ☐

Mama Izq. ☐

Dolor

SI ☐ NO ☐

Mama Der. ☐

Mama Izq. ☐

Secreción por el pezón

SI ☐ NO ☐

Mama Der. ☐

Mama Izq. ☐

Estudio pre-quirúrgico

SI ☐ NO ☐

Mama Der. ☐

Mama Izq. ☐

Antecedentes de Cáncer de Mama en la Familia

SI ☐

NO ☒

En caso Afirmativo

Abuela ☐

Madre ☐

Hermana ☐

Tía ☐

Antecedentes Quirúrgicos

SI ☐

NO ☒

En caso Afirmativo señale la Causa

Estética ☐

Quistes ☐

Biopsia ☐

Otras Masas ☐

Conoce el resultado de la Patología Biopsia practicada?

SI ☐

NO ☐

Cual?

Está recibiendo Terapia Hormonal?

SI ☐

NO ☐

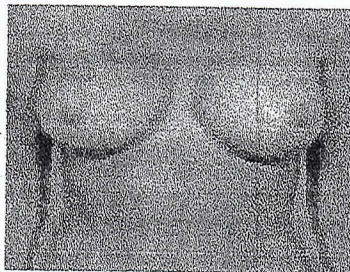
En caso Afirmativo desde Cuando?

Paciente con estudios anteriores?: SI ☐

NO ☒

Técnico: Señalar el sitio de cicatrices o de masas palpables.

Primera
u 2



no sonit
masa

Diligenciado por: _____

FECHA: 05 DE DICIEMBRE DE 2019.

NOMBRE : LEONOR VESGA LAMUS.
IDENTIF : 28423552.
EDAD : 65 AÑOS.
ESTUDIO : MAMOGRAFIA BILATERAL.
ORDENADOR : DEPARTAMENTO DE POLICIA DEL CESAR P Y P

Mamas de mediano tamaño de aspecto fibroglandular y abundante tejido lipomatoso.

No se visualizó acúmulo microcalcificación sospechosa de malignidad, ni imagen espiculada ni distorsiva al momento del estudio.

Ganglios axilares con hilio graso conservado.

Piel, tejido celular subcutáneo y areola sin alteraciones.

CONCLUSIÓN:

- BI-RADS 1.
- Estudio mamográfico dentro de los límites normales benigno.

RECOMENDACIÓN: Se sugiere estudio mamográfico anual.

Atentamente;



DR. INGRID DALLANA AVILEZ GONZALEZ.

Medico Radiólogo.

R.M. 20564-04.

FF.